

Informations Personnelles & Compte-Rendu Médical

Patient : Ahmed Benjaafar | Date de consultation : 6 août 2026

Coordonnées & Informations Personnelles

Nom & Prénom	Ahmed Benjaafar
Adresse domicile	16 rue Delaitre - 75020 Paris - France
Accès Résidence	Code : 96381 Interphone : Benjaafar ou 937519 Étage 1, Porte 2
Contact & Web	Téléphone : +33 6 59 70 71 11 E-mail : abenjaafar@gmail.com Site web : https://benjaafar.freeboxos.fr

Compte Rendu - Consultation Post-Opératoire

1. Contexte & Intervention

- Date de consultation** : 06/08/2026
- Chirurgien** : Dr Joss
- Intervention (19/06/2026)** : Arthrodèse tibiotaliennne droite par voie transfibulatoire.
- Diagnostic** : Pseudarthrose de fracture bi-malléolaire de la cheville droite.

2. Radiographies & Avis Chirurgical

Avis du chirurgien : Les radios « sont bien ».

Observation radiologique : La coupure visible sur la radio correspond à la section chirurgicale au niveau de la fibula pour l'accès lors de l'intervention (constat normal, vérifié sur la radio par le chirurgien).



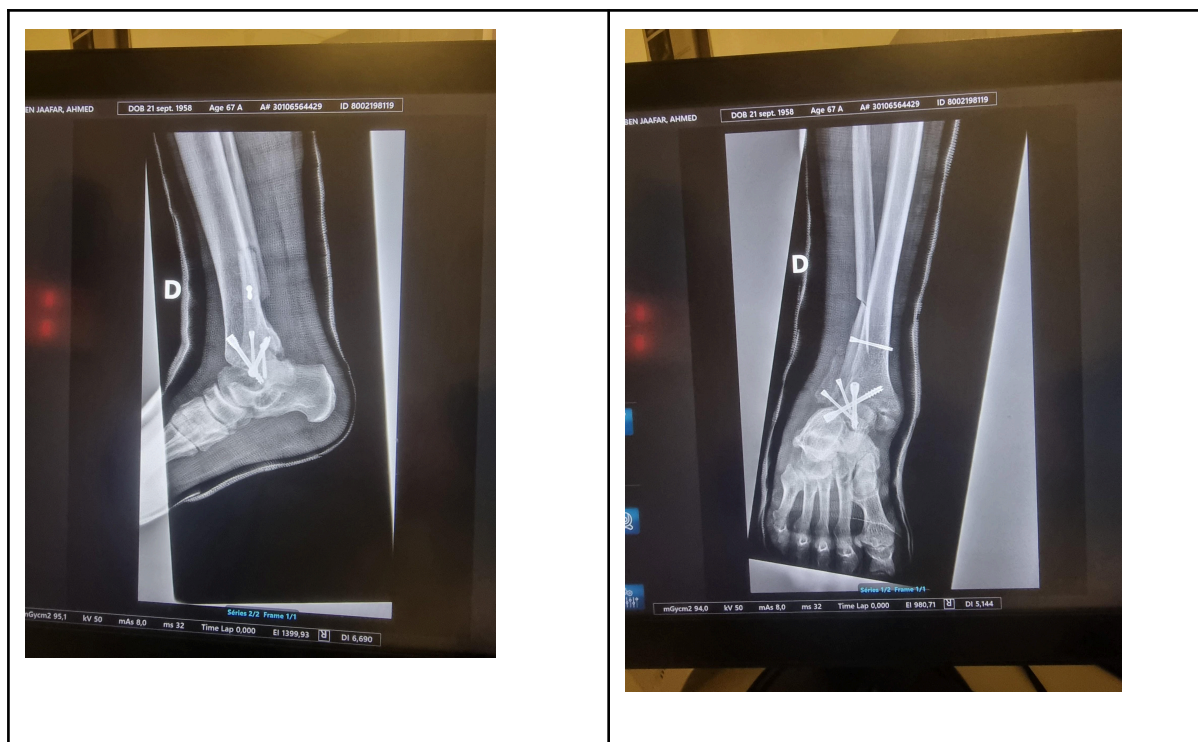

3. Examen Clinique & Traitements

- **Examen clinique** : Examen visuel et percussion sur le plâtre pour vérifier la sensation et l'état général.
- **Traitement antalgique** : Continuation de l'Acupan 30 mg en comprimés et ajout de Doliprane pour calmer les douleurs.
- **Bilan sanguin & Anticoagulants** : Vérification des plaquettes sur la prise de sang ; poursuite des piqûres de Lovenox pour éviter les phlébites.
- **Consignes de guérison** : Attendre encore 4 semaines pour que les os continuent à consolider avant le retrait du plâtre. Les fils de suture se résorberont d'eux-mêmes.

4. Prochain Rendez-vous

Étape / Événement	Date & Horaire	Détails
Départ du domicile	3 septembre 2026 à 08h15	Trajet vers l'hôpital / cabinet
Radio pré-consultation	3 septembre 2026 à 08h45	Radio de contrôle avant la consultation
Consultation & Ablation	3 septembre 2026 à 09h45	Consultation médicale et retrait du plâtre